



PROTESI FISSA 4° Caso Clinico:

Paziente dell'età di 33 anni di sesso femminile si presenta alla nostra attenzione per un problema estetico a carico dell'incisivo laterale superiore di destra. In accordo con la paziente si decide per un trattamento protesico mediante una corona in metallo-ceramica.



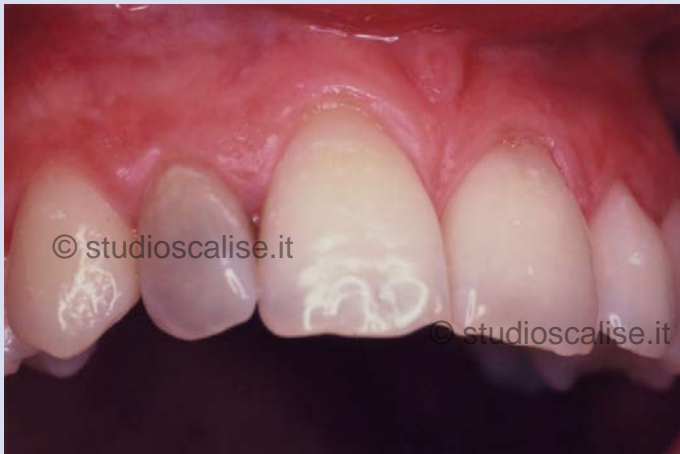

Fig. 1. Aspecto endorale prima del trattamento estetico.



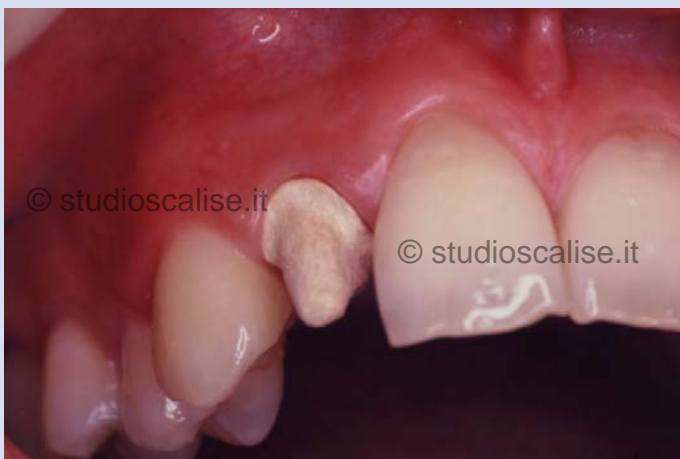

Fig. 2. Prova della cappetta metallica



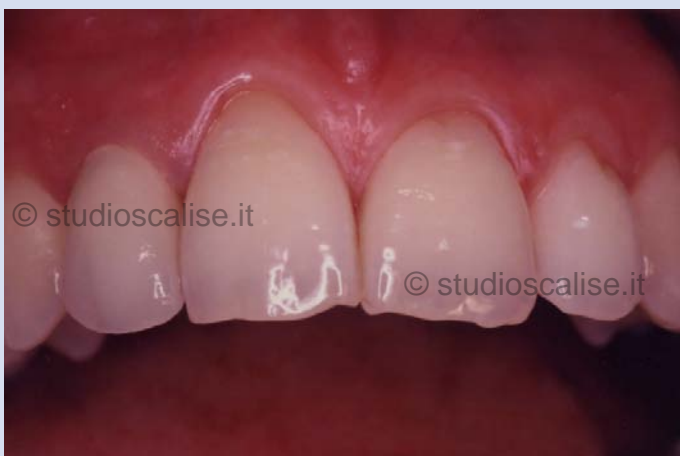

Fig. 3. Aspecto finale dopo il trattamento protesico.