



PROTESI FISSA 3° Caso Clinico.

Paziente femmina dell'età di 35 anni con carie destruyente del primo premolare inferiore di destra. La terapia riabilitativa prevede: il trattamento endodontico dell'elemento, la ricostruzione preprotetica con perno in carbonio e la copertura con una corona in metallo-ceramica.



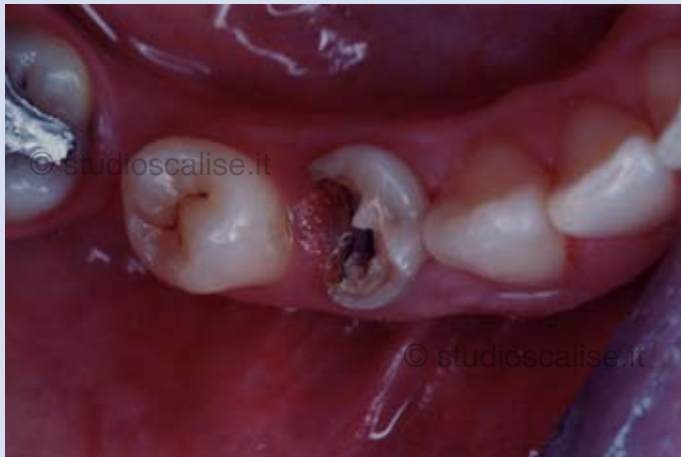

Fig. 1. Visione occlusale del premolare inferiore con carie destruyente.



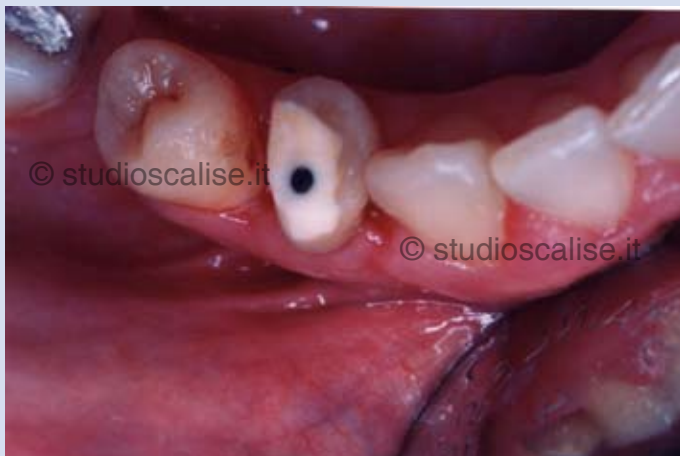

Fig. 2. Ricostruzione preprotetica con perno in carbonio.



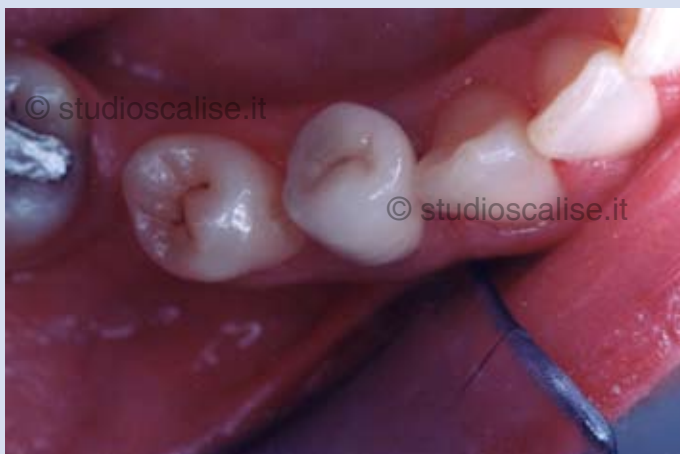

Fig. 3. Aspetto occlusale della corona in metallo-ceramica.



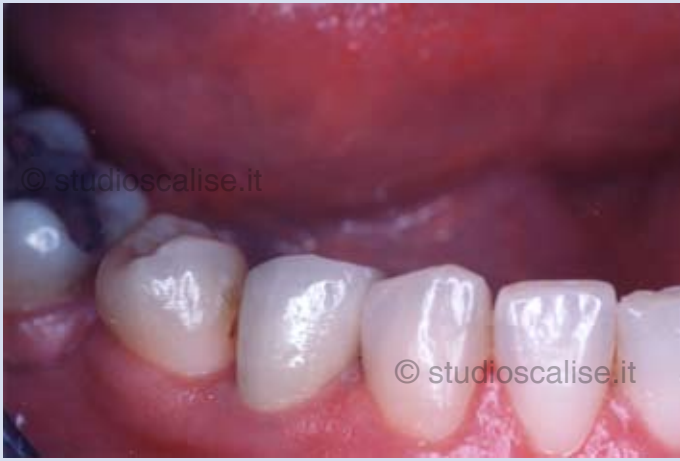

Fig. 4. Visione vestibolare dopo cementazione della corona definitiva.

© **STUDIO SCALISE** Studio Dentistico Specialistico in Chirurgia Orale ed Implantologia Dentale