



PROTESI FISSA 2° Caso Clinico.

Paziente dell'età di 22 anni, si presenta alla nostra attenzione per una discromia a livello dell'incisivo centrale superiore di destra.

Il trattamento prevede l'esecuzione di una corona in metallo-ceramica senza trattamento endodontico dell'elemento.



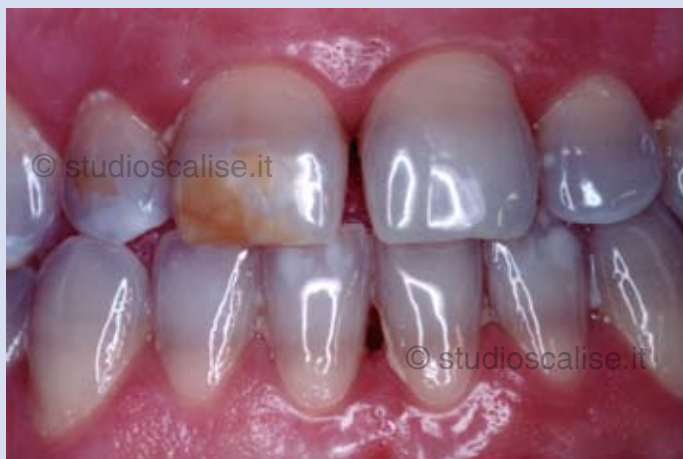

Fig. 1. Aspetto endorale dell'arcate in occlusione prima del trattamento.



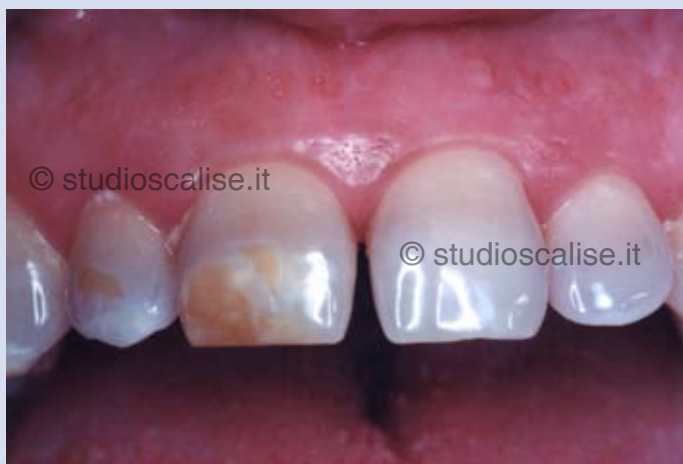

Fig. 2. Particolare della discromia.



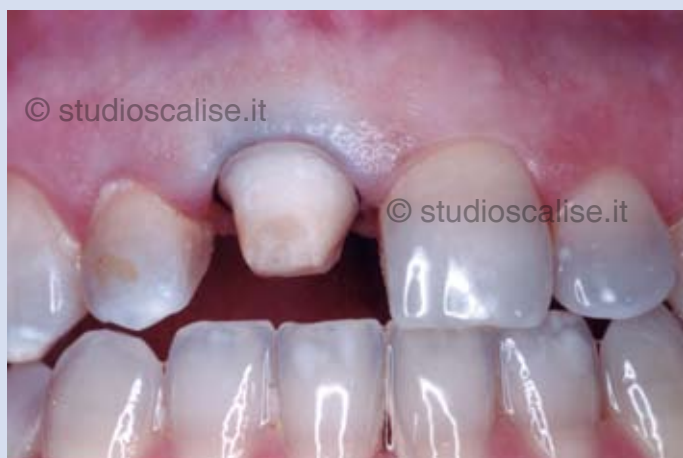

Fig. 3. Preparazione dell'elemento prima della presa dell'impronta.



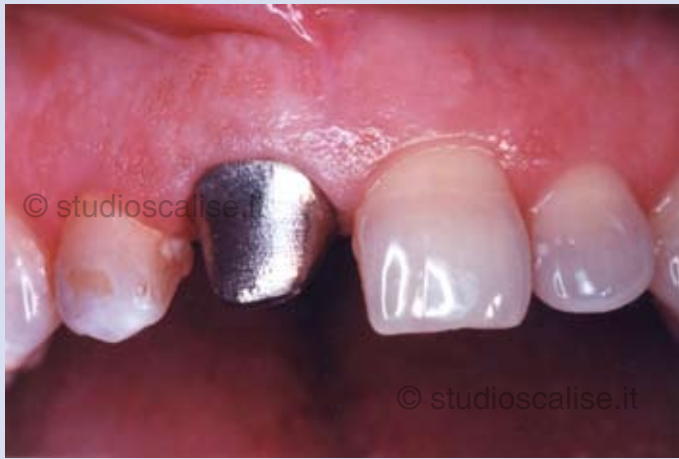

Fig. 4. Prova della cappetta metallica.



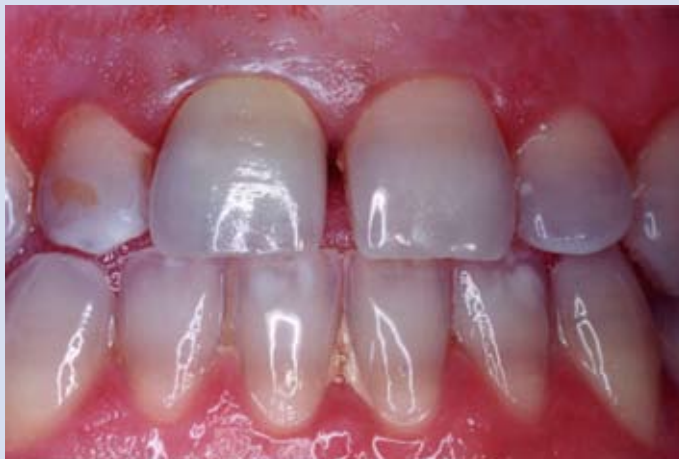

Fig.5. Aspetto delle arcate in occlusione dopo l'applicazione della corona in metallo-ceramica definitiva..



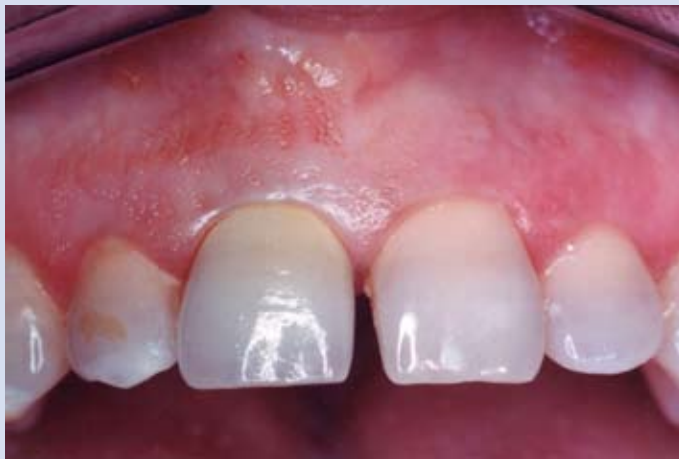

Fig. 6. Visione dell'arcata superiore al termine del trattamento.