



**PROTESI FISSA 1° Caso Clinico:**

Paziente dell'età di 30 anni, necessita del trattamento estetico dell'incisivo laterale inferiore di destra con corona in metallo-ceramica.



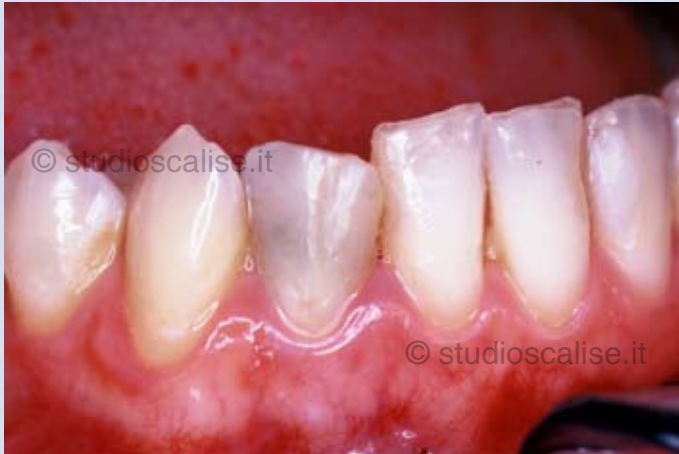

Fig. 1. Aspetto dell'incisivo laterale inferiore di destra prima del trattamento.



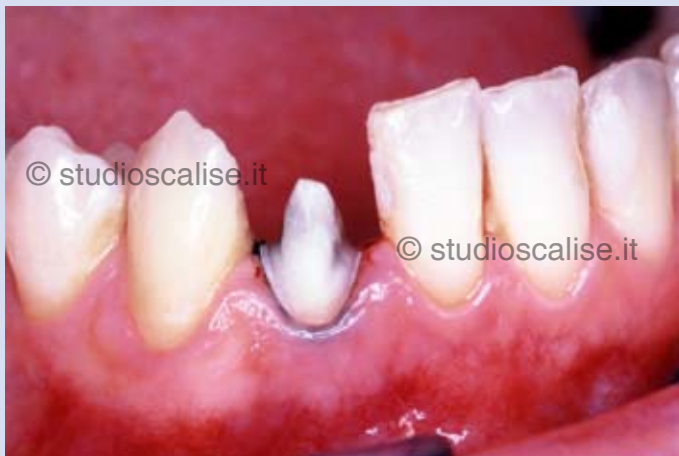

Fig. 2. Preparazione dell'elemento prima della presa dell'impronta.



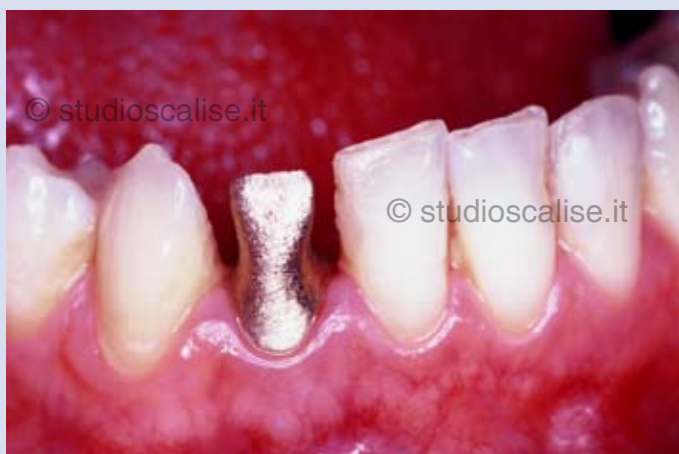

Fig. 3. Prova della cappetta in oro.



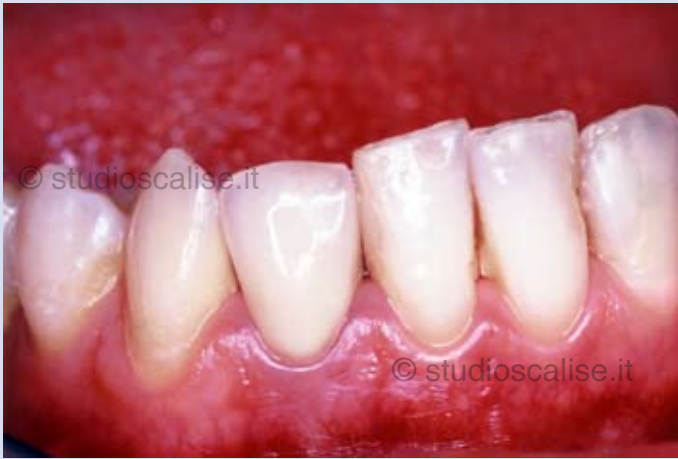

Fig. 4. Aspetto vestibolare dopo la cementazione della corona in metallo-ceramica.

© **STUDIO SCALISE** Studio Dentistico Specialistico in Chirurgia Orale ed Implantologia Dentale