



ENDODONZIA 2° Caso Clinico:

Paziente dell'età di 23 anni, lamenta forte dolore a livello del molare inferiore di destra.

L'esame endorale evidenzia una carie distale profonda. Il fenomeno pulpatico richiede il trattamento endodontico dell'elemento.



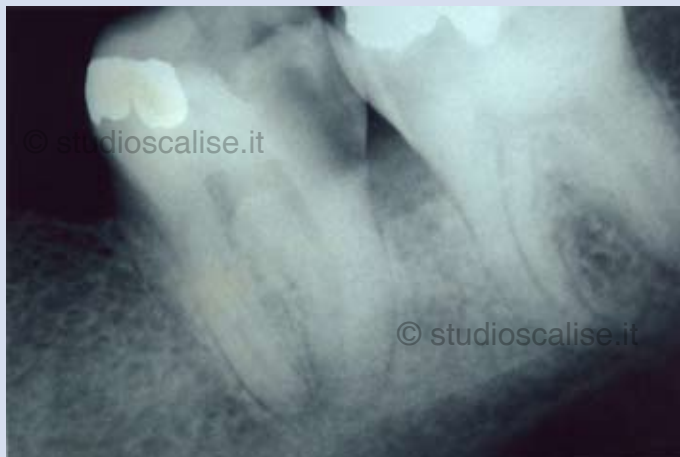

Fig.1. Radiografia endorale prima del trattamento



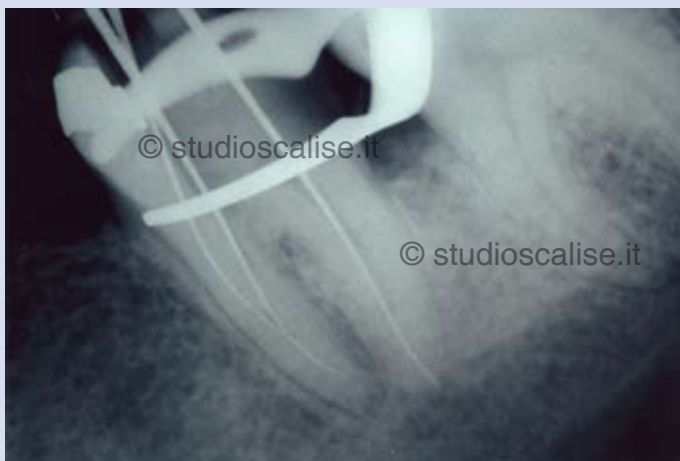

Fig. 2. Radiografia endorale durante la determinazione della lunghezza di lavoro.



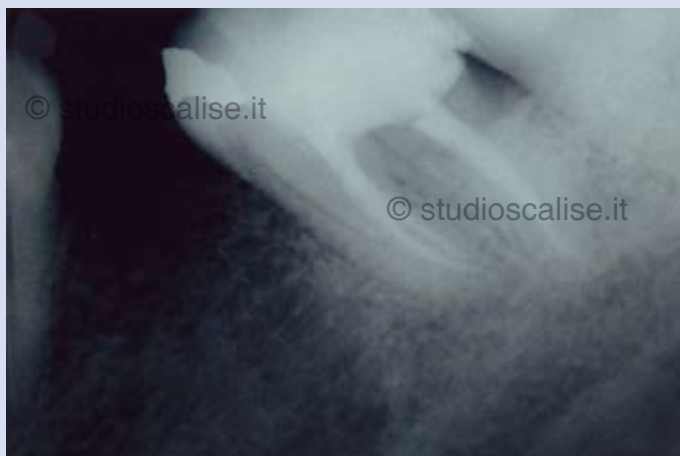

Fig. 3. Radiografia endorale al termine del trattamento endodontico.