

**ENDODONZIA 1° Caso Clinico:**

Paziente dell'età di 30 anni riferisce dolore alla percussione a livello del secondo premolare di destra. La radiografia endorale eseguita con centratore di Rinn evidenzia un'infiltrazione del restauro in composito presente, oltre che una lesione periapicale. Il trattamento prevede il re intervento endodontico dell'elemento dentario e la sua successiva ricostruzione.



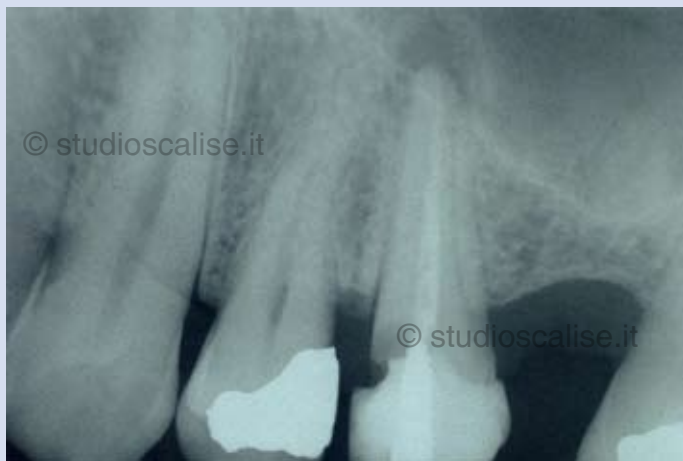

Fig.1. Radiografia endorale iniziale.



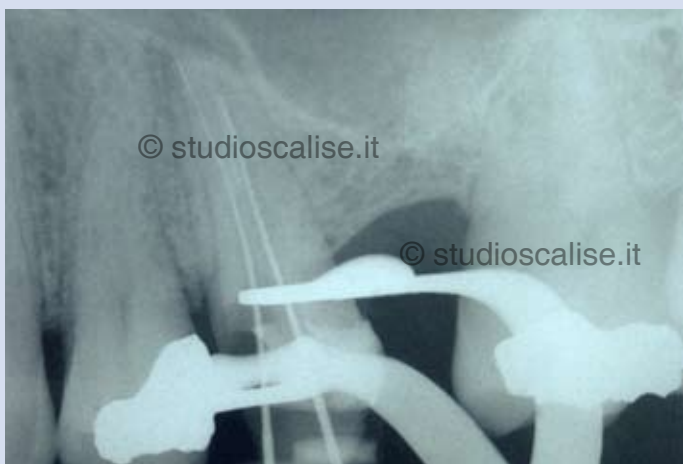

Fig. 2. Radiografia endorale durante la prova degli strumenti endodontici per la determinazione della lunghezza di lavoro.



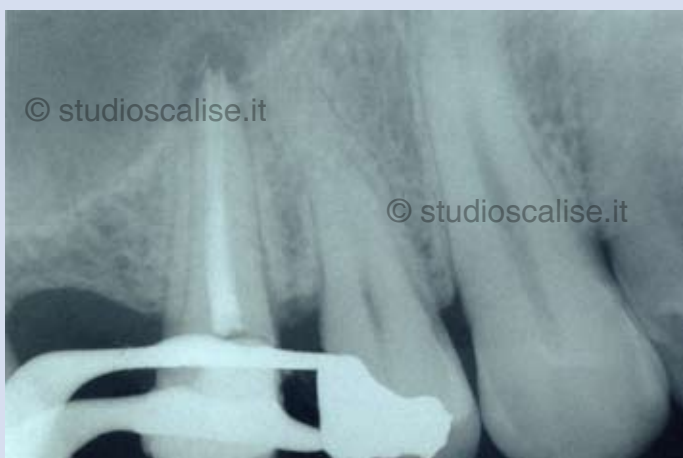

Fig. 3. Aspetto endorale dopo guarigione dei tessuti.