



CONSERVATIVA 2° Caso Clinico:

Trauma dentario in soggetto 45 anni. I centrali superiori presentano frattura coronale senza esposizione pulpare. Il trattamento prevede la ricostruzione in resina composita delle corone dentarie.



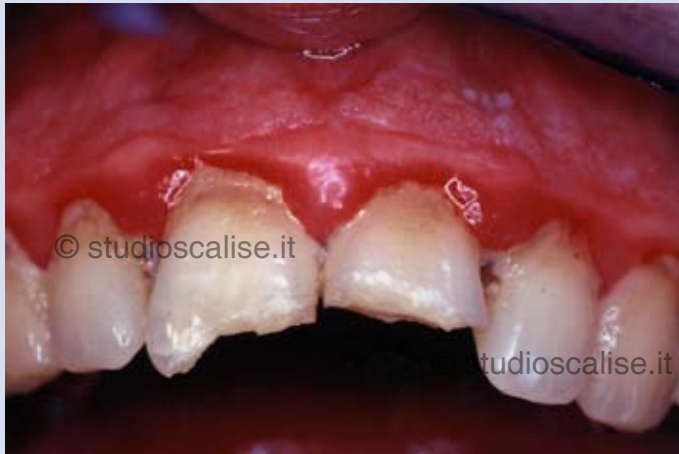

Fig. 1. Aspetto delle corone dentarie dopo il trauma. Presenza di infiammazione gengivale legata alle difficoltà di igiene orale domiciliare per forte dolore.



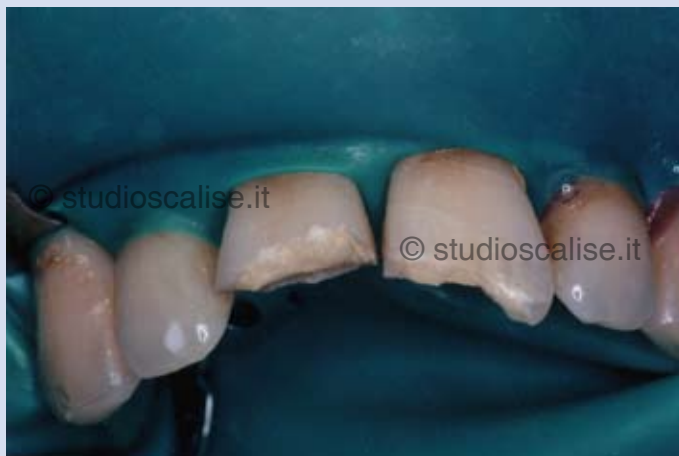

Fig. 2. Isolamento degli elementi dentari con diga di gomma.



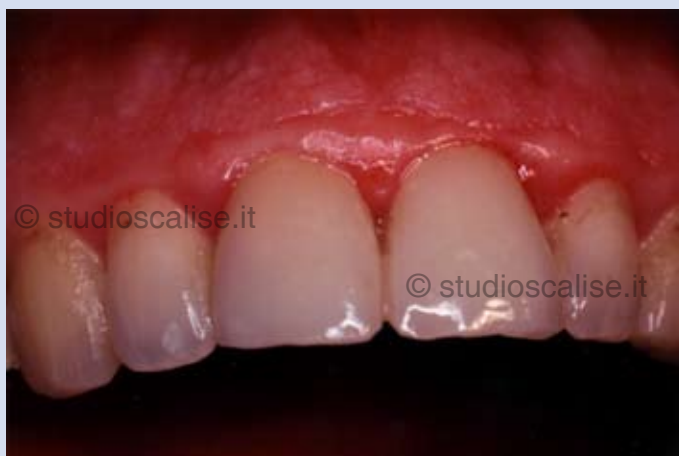

Fig. 3. Aspetto dei restauri in resina composita al termine del trattamento conservativo.