



CONSERVATIVA 1° Caso Clinico:

Trattamento conservativo in un paziente dell'età di 40 anni, che prevede la sostituzione di un restauro in amalgama infiltrato a carico del primo molare inferiore.



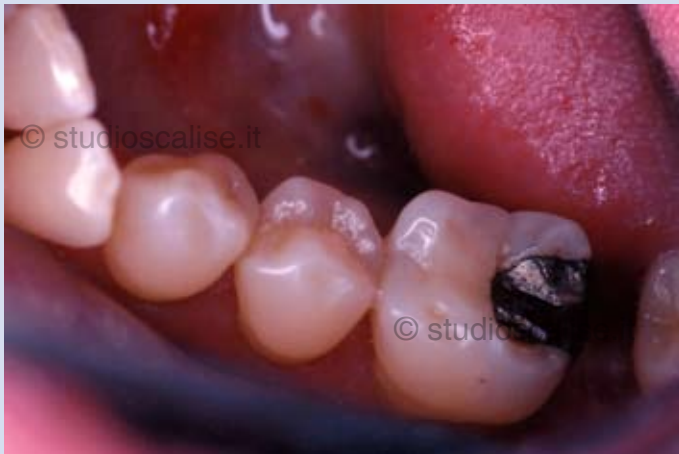

Fig. 1. Aspetto endorale prima della rimozione dell'amalgama in sede 36.



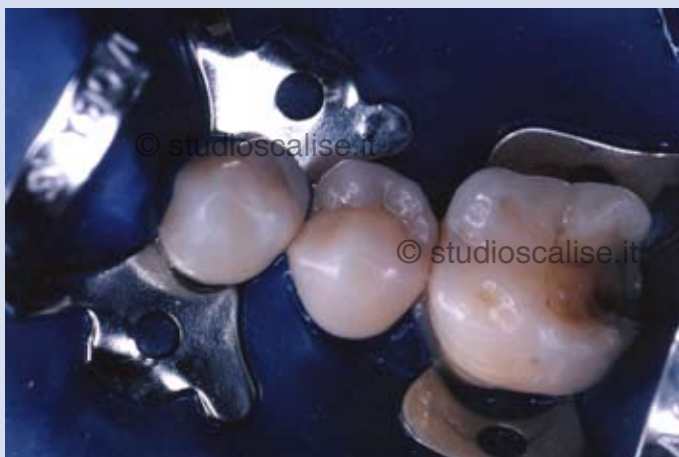

Fig. 2. Preparazione della cavità.



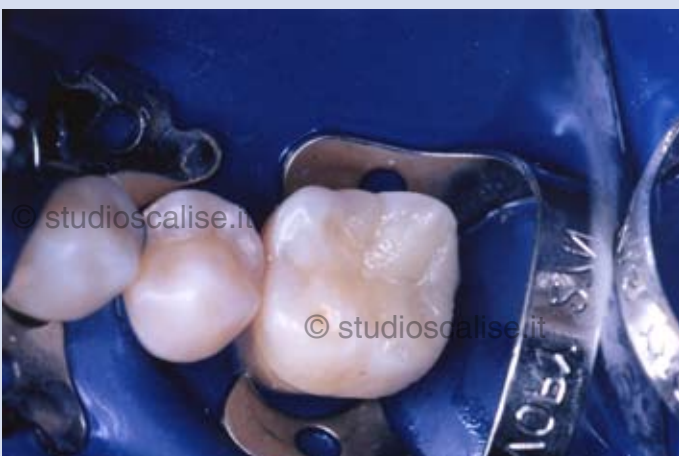

Fig. 3. Ricostruzione in composito sotto diga di gomma.



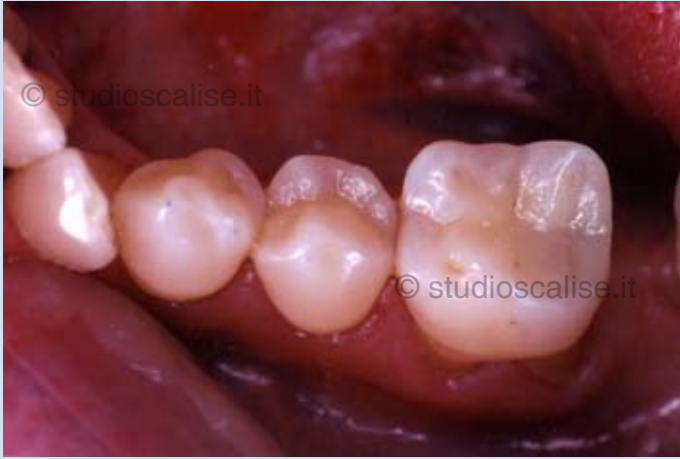

Fig. 4. Aspetto finale del restauro in resina composita..

© **STUDIO SCALISE** Studio Dentistico Specialistico in Chirurgia Orale ed Implantologia Dentale